



Centro de Diagnóstico Especializado en Radiología Dental y Maxilofacial

Jr. Cuzco N° 697 - Huancayo - Telf. (064)200326 / www.neox.com.pe  
Atención Lunes a sábado: 9:00 a.m. a 1:00 p.m. - 4:00 p.m. a 9:00 p.m.

Fecha de orden: \_\_\_\_/\_\_\_\_/\_\_\_\_

Paciente: \_\_\_\_\_

Edad: \_\_\_\_ Telef: \_\_\_\_\_

Fecha de nacimiento: \_\_\_\_/\_\_\_\_/\_\_\_\_ Sexo:  M  F

Motivo por el cual refiere: \_\_\_\_\_

## RADIOGRAFÍAS INTRAORALES

Radiografía Periapical

18	17	16	15	14	13	12	11	21	22	23	24	25	26	27	28
			55	54	53	52	51	61	62	63	64	65			
			85	84	83	82	81	71	72	73	74	75			
48	47	46	45	44	43	42	41	31	32	33	34	35	36	37	38

Aleta de mordida  Molar  Derecha  Izquierda  
 Premolar  Derecha  Izquierda

Oclusal  Superior  Inferior

## RADIOGRAFÍA EXTRAORALES DIGITALES

Radiografía Panorámica

Adulto  Niño

Radiografía Cefalométrica Lateral Estricta

Radiografía Frontal (Postero - Anterior)

Radiografía de Watter (Senos maxilares)

Radiografía Carpal (Maduración esquelética)

Radiografía de Towne Inversa (Cóndilos mandibulares)

Radiografía de A.T.M. a boca abierta y cerrada

Otros \_\_\_\_\_

## DOCUMENTACIÓN EN ORTODONCIA

Modelos de estudio

Análisis en Radiografía Lateral

Ricketts

Mc Namara

Steiner

Jarabak - Bjork

Otros: \_\_\_\_\_

Análisis en radiografía frontal:  Ricketts

Análisis en radiografía carpal:  Fishman

Análisis edad:  Dentaria (Nolla)

## FOTOGRAFÍA ODONTOLÓGICA

Extraorales

Intraorales

## PRESUNCIÓN DIAGNÓSTICA

\_\_\_\_\_  
\_\_\_\_\_

## DATOS DEL ODONTÓLOGO

Dr.(a): \_\_\_\_\_

COP: \_\_\_\_\_ Teléfono: \_\_\_\_\_

Dirección: \_\_\_\_\_

E-mail: \_\_\_\_\_

## NUESTRA UBICACIÓN



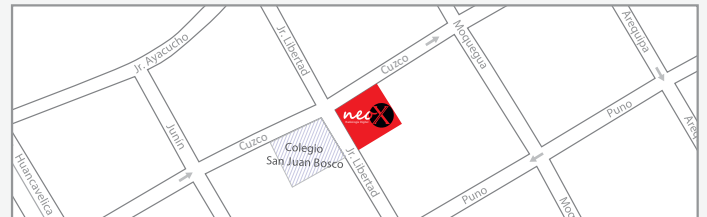

Jr. Cuzco N° 697 - Huancayo  
Telef. (064) 200326  
www.neox.com.pe  
informes@neox.com.pe

